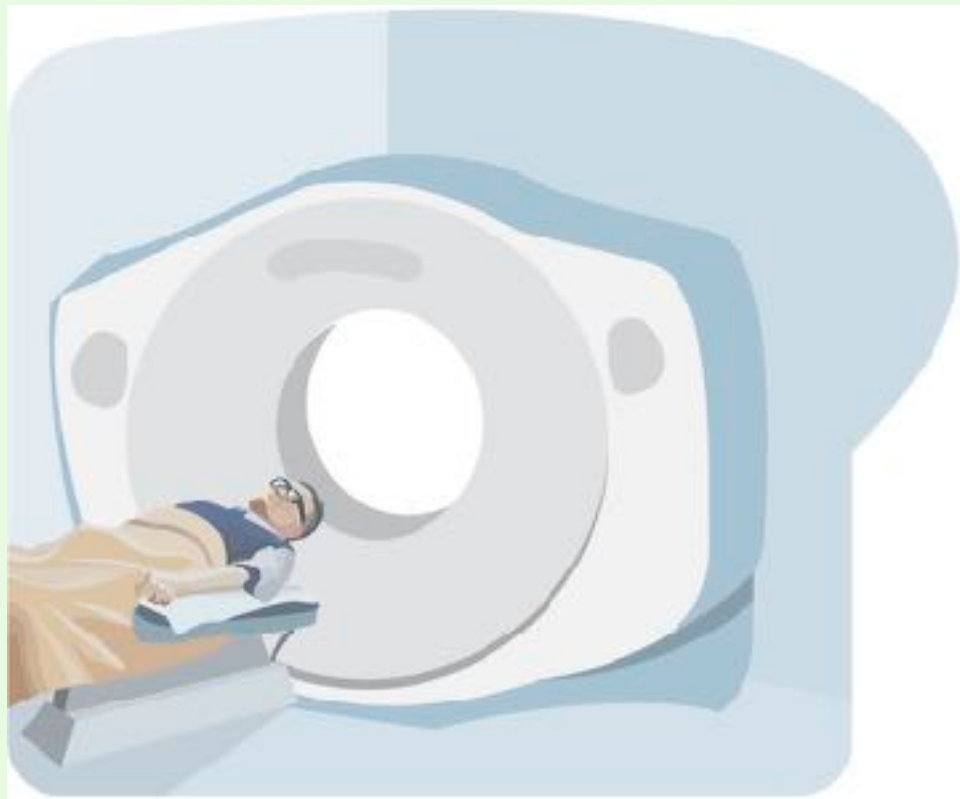


Tietokonetomografia (TT) löytää herkästi vuodot, harmaan ja valkean aineen rajapinnan hämärtyminen on huonon ennusteen merkki

Magneettikuvaus (MK) osoittaa herkästi iskemian (diffuusiopainotteinen MK), laaja-alainen muutos aivokuoren diffuusiopainotteisessa MK:ssa yli 48 tunnin kohdalla on huonon ennusteen merkki



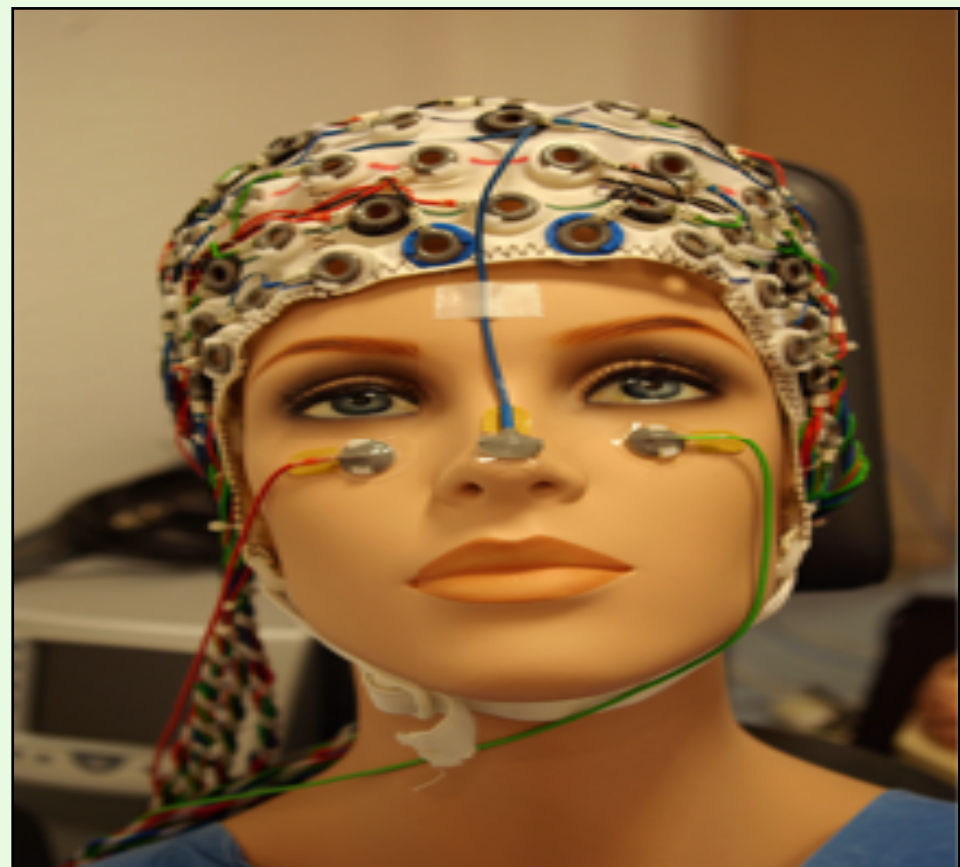

EEG:ta käytetään sekä ennustearviossa että epileptisen aivotoiminnan osoittamisessa, huonon ennusteen merkkejä ovat mm. purskevaimentuma (burst-suppressio), reagoimattomuus, yleinen aivotoiminnan lama ja myokloninen Status Epilepticus - kuva wikipedia, EEG = Electroencephalography



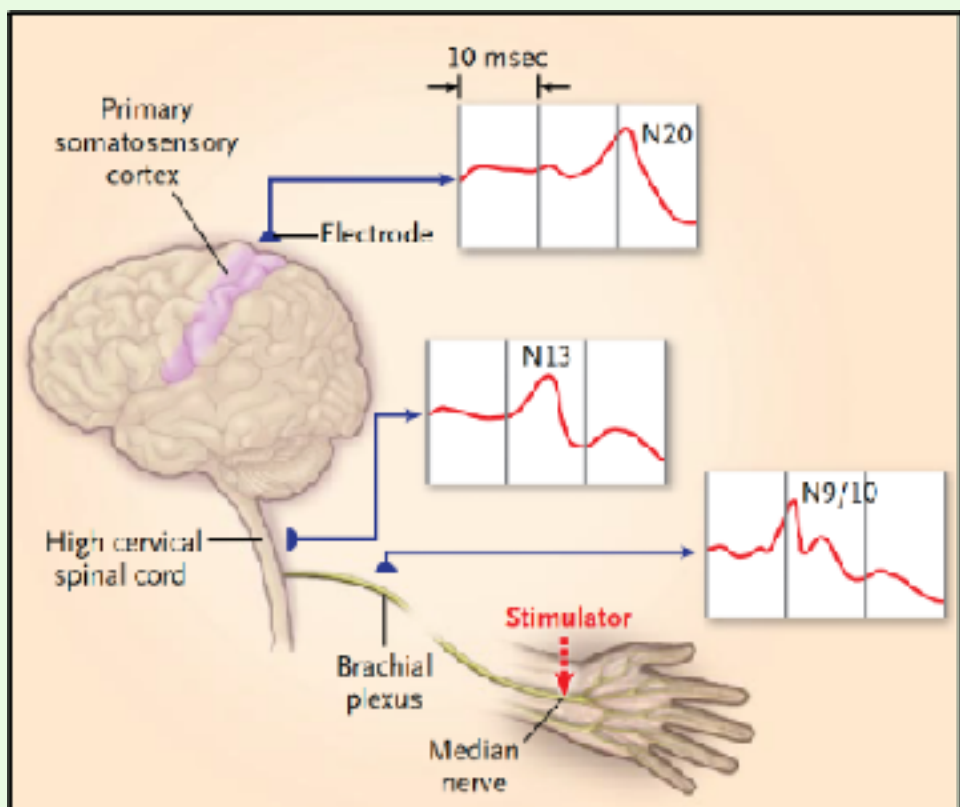

Molemmiin puolin puuttuva tuntoaivokuoren SEP-vaste (ns. N20 - vaste) yli 24 tunnin kohdalla viittaa vahvasti huonoon ennusteeseen, SEP - Somatosensory Evoked Potentials

Young GB. Clinical practice. Neurologic prognosis after cardiac arrest. N Engl J Med. 2009;361(6):605-11.